# Centro Veterinário Vila Mariana

# Eletrocardiograma

## Identificação

Identificação: ---
Data: 24/09/2026 14:42:45
Peso: 0,0 kg
Paciente: Pipa
Idade: 8 anos e 0 mês
Sexo: Macho
Espécie: Cão
Raça: Yorkshire
Proprietário: Beatriz Ribeiro de Souza Dias
Solicitante: ---

## Parâmetros Observados

FC Média: 111 bpm
Duração de P: 35.65 ms
Duração de QRS: 43.15 ms
Duração de T: 50.66 ms
Intervalo QT: 185.74 ms
Segmento ST: 91.93 ms
Amplitude de P: 0.24 mV
Amplitude de R: 0.23 mV
Amplitude de S: -0.24 mV
Amplitude de T: -0.13 mV
Eixo P: 17.97 °
Eixo QRS: 53.33 °

## Comentários

Avaliação realizada em derivação DII (sensibilidade , 50mm/s)

- Presença de marca-passo migratório
- Segmento ST com infradesnível de até 0,1 mV
- Onda T positiva, maior que 25% de R

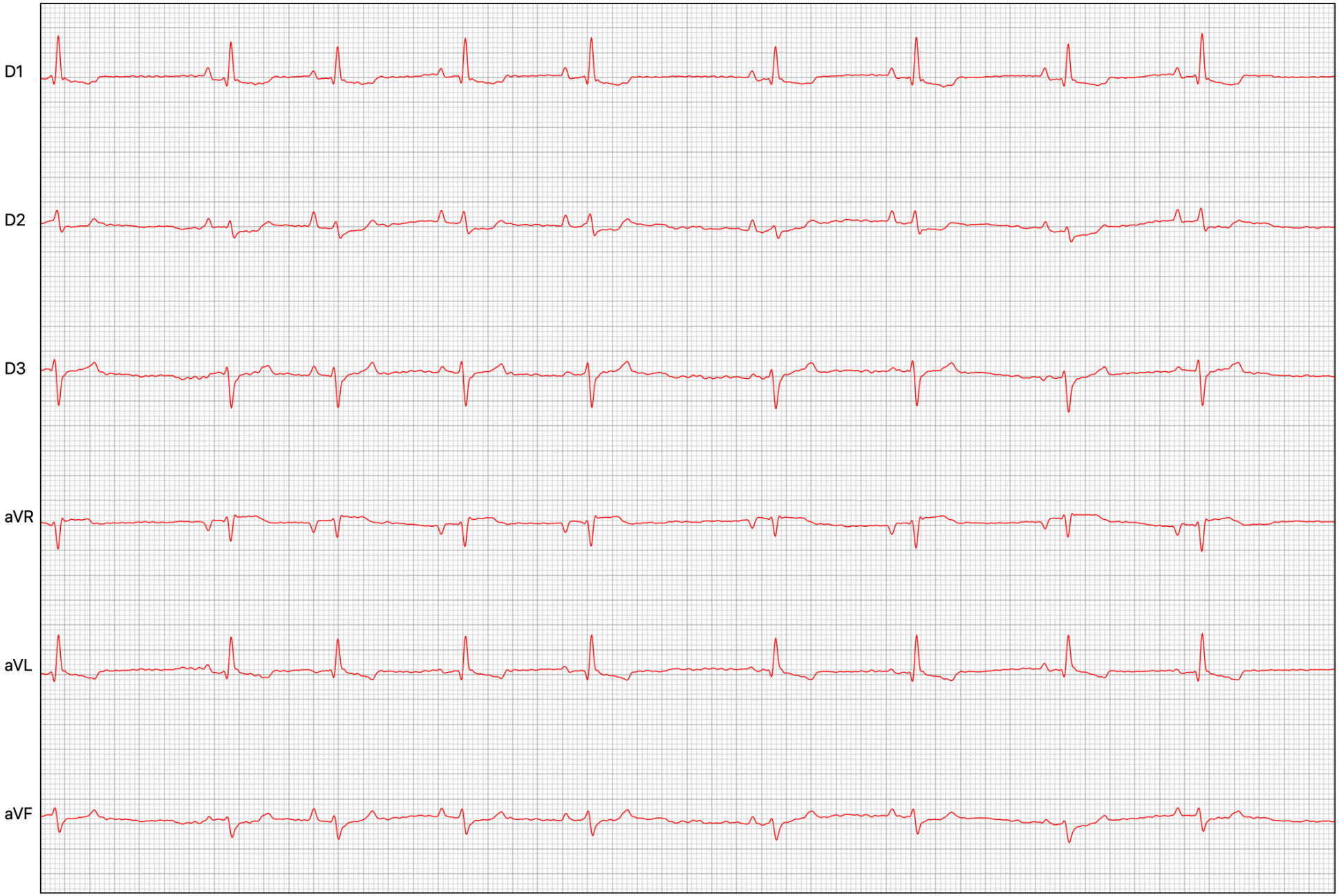
## Conclusões

Arritmia Sinusal
Alteração inespecífico de repolarizacao ventricular.

* Exame realizado de forma remota, apresentando qualidade técnica satisfatória.

wesley santos freitas carrega
Assinado eletronicamente por: CRMV: 45405

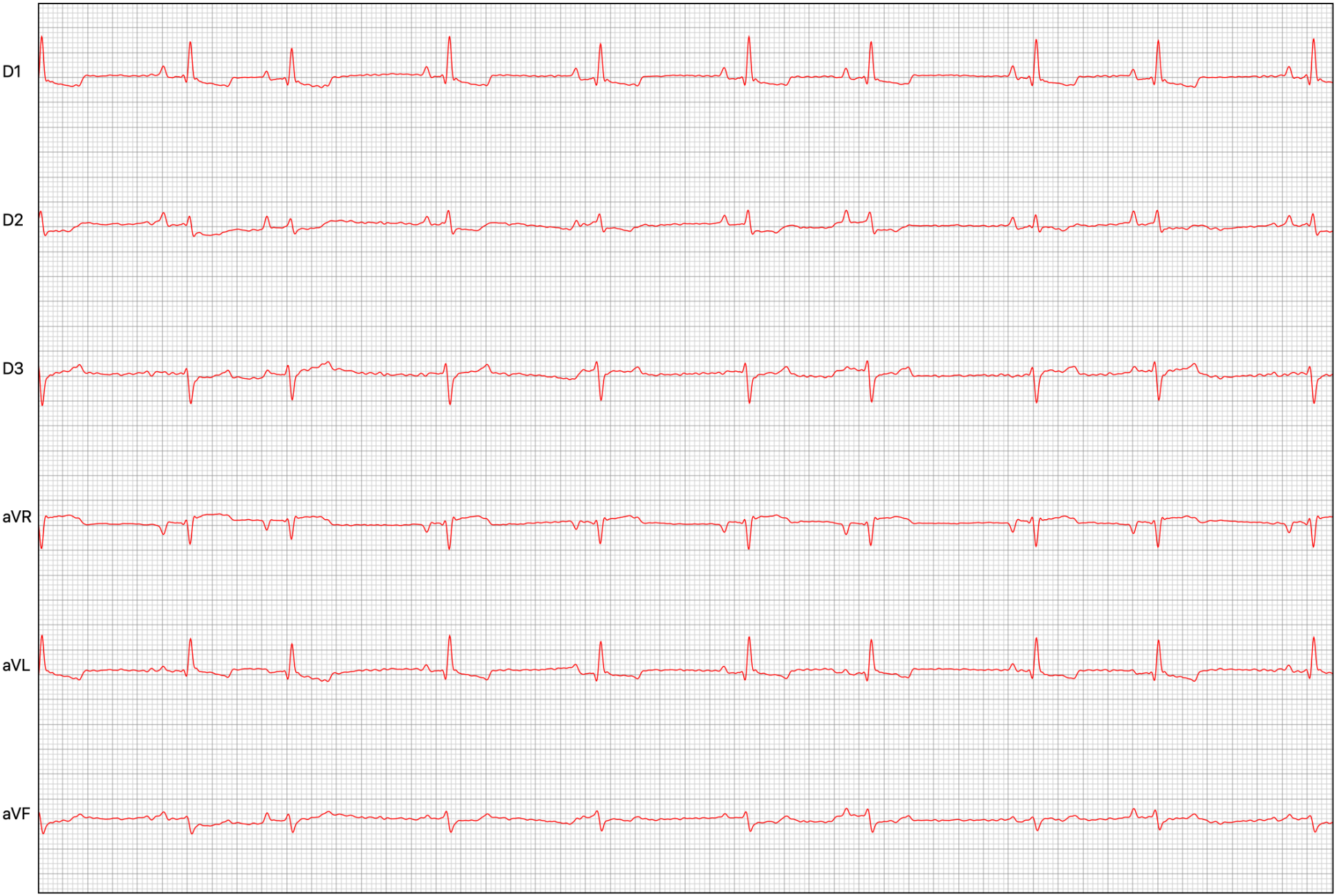
Exame: Pipa, M, Cão, Yorkshire - 24/09/2026 14:42:45 - 50 mm/s 10 mm/mV (N)




1 de out. de 2026

InPulse - *Animal Health*

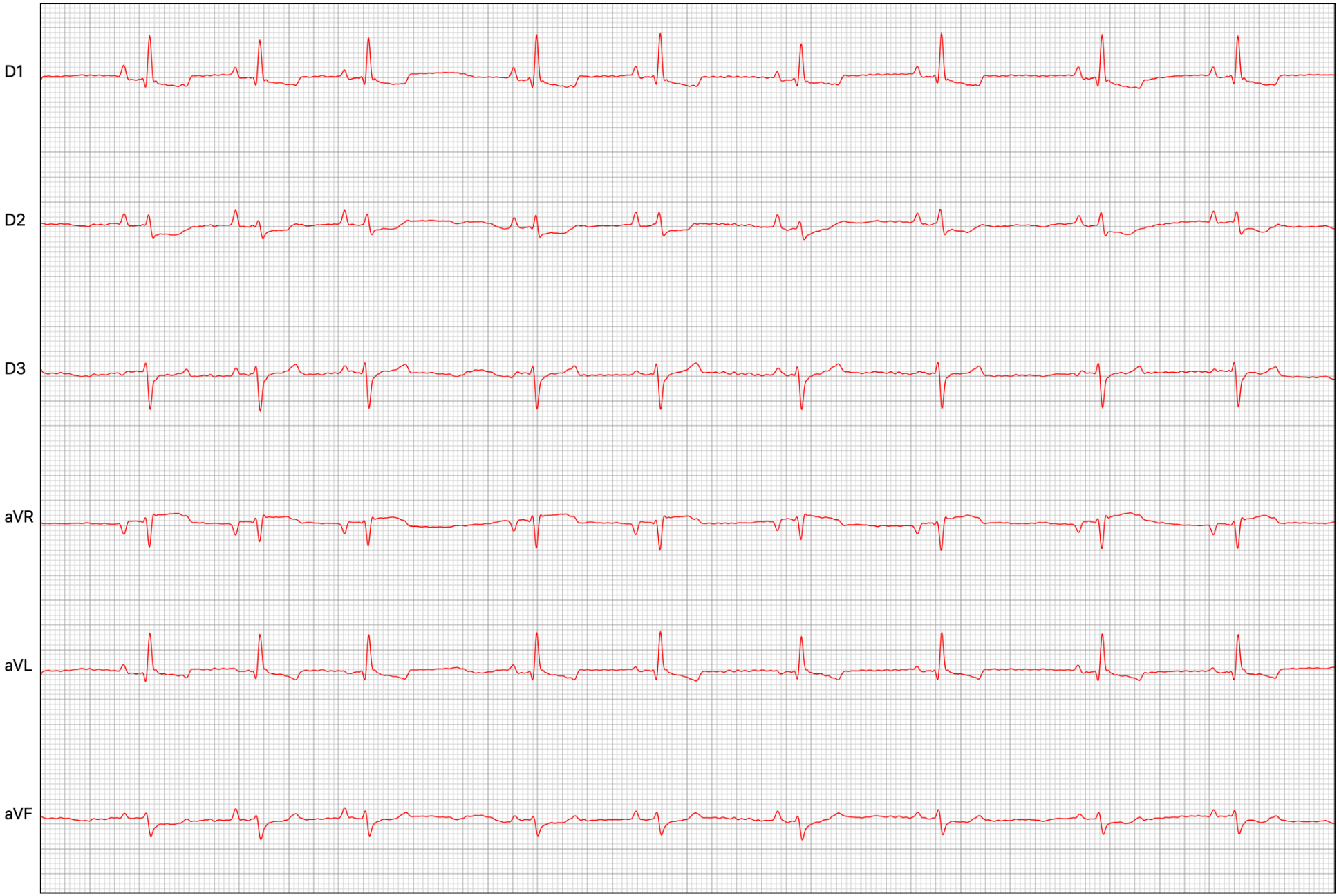
Exame: Pipa, M, Cão, Yorkshire - 24/09/2026 14:42:45 - 50 mm/s 10 mm/mV (N)




1 de out. de 2026

InPulse - *Animal Health*

Exame: Pipa, M, Cão, Yorkshire - 24/09/2026 14:42:45 - 50 mm/s 10 mm/mV (N)




1 de out. de 2026

InPulse - *Animal Health*